

Case ALHYDRAN:

Warm water verbranding (scald)

1. Omschrijving casus

leeftijd patiënt	4,5 jaar
geslacht	meisje
oorzaak	warm water verbranding
therapie tot wondsluiting	moderne wondverbanden
start nazorg pas gesloten huid	1,5 jaar na wondsluiting
therapie	ALHYDRAN, na een maand aangevuld met druktherapie

2. Evolutie van de wond



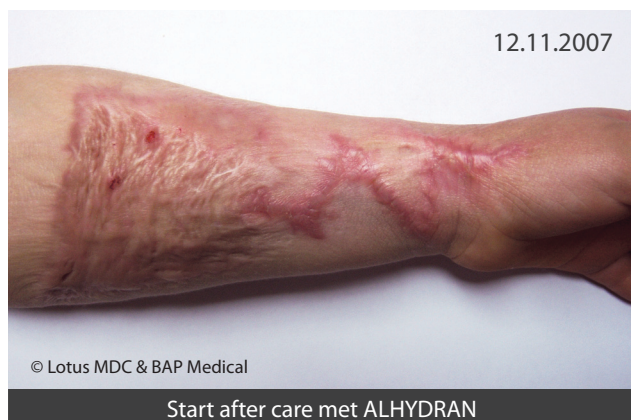

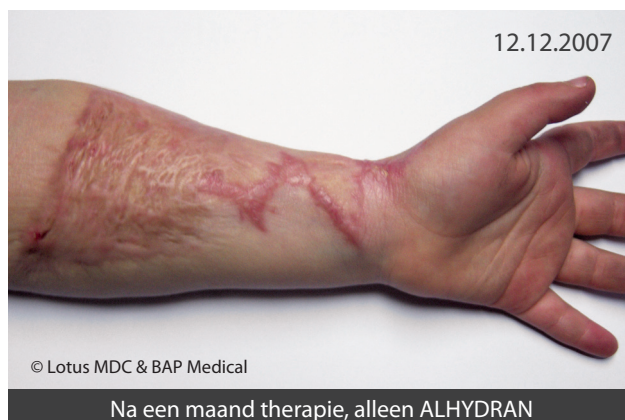

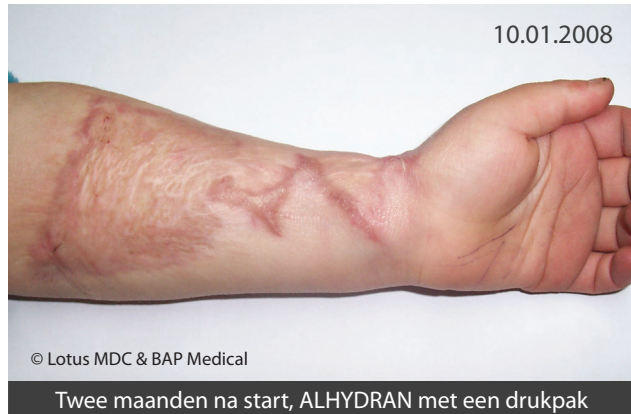

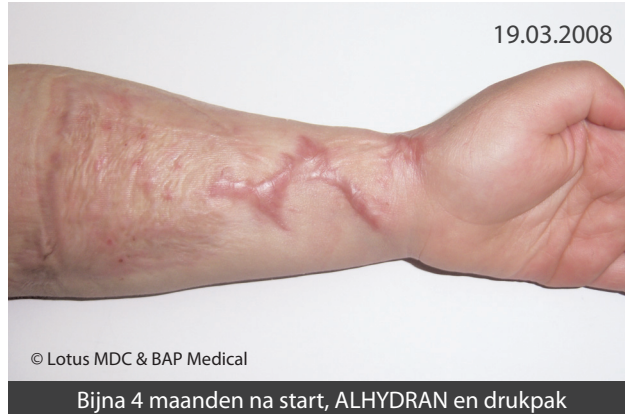

3. Ervaringen van de behandelaar

- De goede hydratatie door ALHYDRAN verbetert de flexibiliteit van de kwetsbare huid en heeft een positief effect op de jeuk en de roodheid. De littekens zijn versoepeld.
- De inzet van een drukpak (na een maand ALHYDRAN therapie) heeft een goed effect op het aspect (afvlakking) van het litteken.
- Het gebruik van ALHYDRAN draagt sterk bij tot de vermindering van de jeuk en de afname van de roodheid. Het litteken wordt steeds soepeler.

4. Ervaringen van de patiënt (en ouders)

- Verbeterde flexibiliteit van de huid, minder jeuk en roodheid.
- Duidelijke verbetering van de mobiliteit en een zichtbare verbetering van het litteken.

Casus: Lotus MDC, Ankara, Turkey, Can Sukan