

Case Suprathel en ALHYDRAN: Behandeling van donor site

1. Omschrijving casus

leeftijd patiënt	13 jaar
geslacht	meisje
etiologie	donor site
therapie tot wondsluiting	Suprathel 14 dagen
start nazorg pas gesloten huid	ALHYDRAN onmiddellijk na volledige wondsluiting
therapie na wondsluiting	drukledij en hydratatie met ALHYDRAN

2. Evolutie van de wond



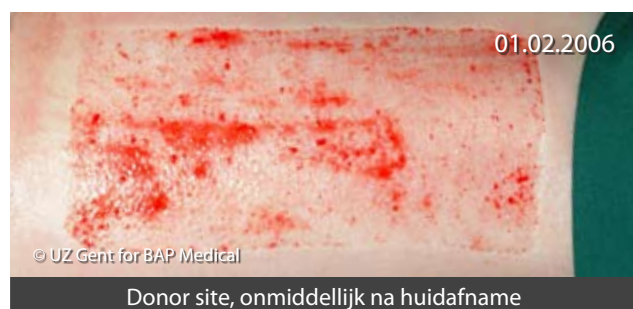

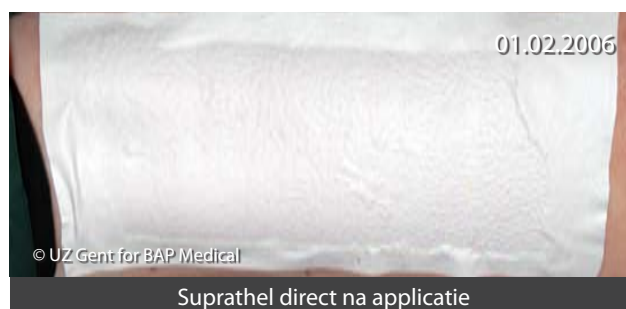

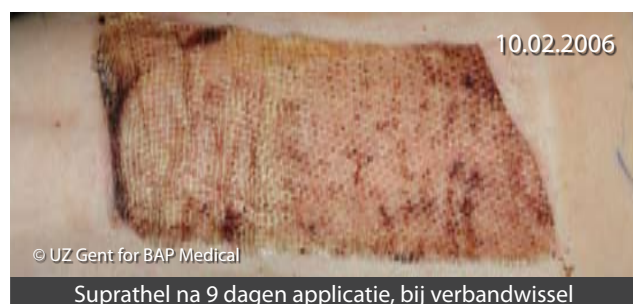

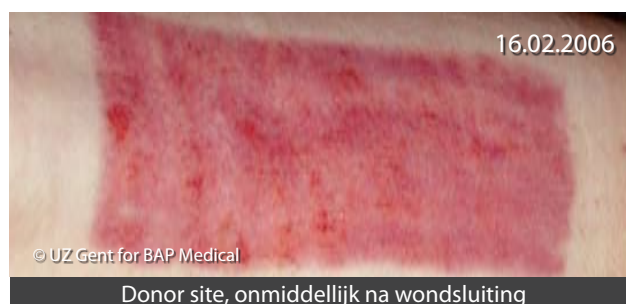

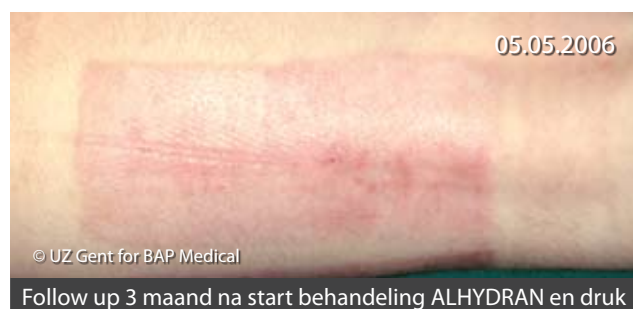

3. Ervaringen van de behandelaar

- Goede wondsluiting binnen de 14 dagen.
- Evolutie tot volledige maturatie binnen 1 jaar met uitstekende resultaten op vlak van kleur en elasticiteit van de donor site.
- Beduidend minder roodheid en jeuk gedurende het maturatieproces.

4. Ervaringen van de patiënt (en ouders)

- Geen noemenswaardige pijn tijdens wondhelingsproces.
- Geen noemenswaardige jeuk tijdens de behandeling voor en na wondsluiting.
- Goede soepelheid en goed aanvoelen van de huid op de donor site.

Casus: Universitair Ziekenhuis Gent - departement plastische en reconstructieve heelkunde en brandwondencentrum, België
Prof. S. Monstrey & H. Hoeksema