

Casus ALHYDRAN en BAPSCARCARE: Chirurgische interventie

1. Beschrijving casus

leeftijd patiënt	63 jaar
geslacht	vrouw
oorzaak	resectie abces palmaire zijde van de pols
therapie nazorg	interventie: gedurende de dag: ALHYDRAN gedurende de nacht: BAPSCARCARE S

2. Ontwikkeling van de wond



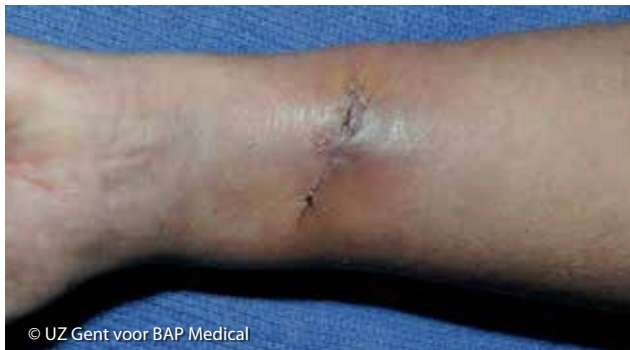

© UZ Gent voor BAP Medical

12 dagen na operatie: start behandeling ALHYDRAN / BAPSCARCARE S



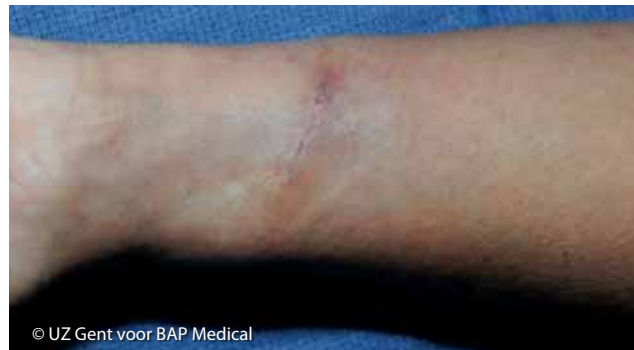

© UZ Gent voor BAP Medical

Na 1 maand behandeling



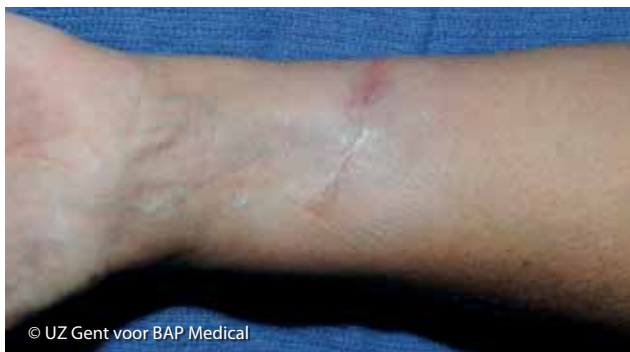

© UZ Gent voor BAP Medical

Na 3 maanden behandeling



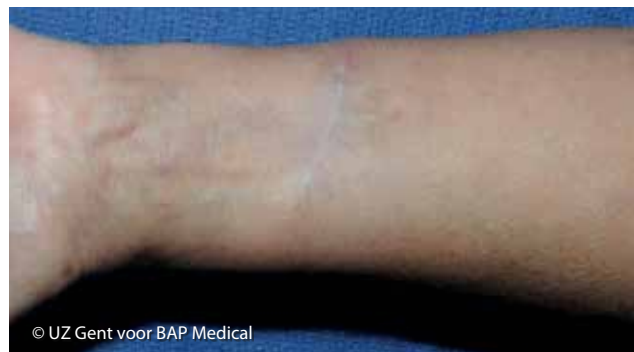

© UZ Gent voor BAP Medical

Na 9 maanden behandeling

3. Conclusies medisch team

- Na verwijdering van de hechtingen (12 dagen) direct gestart met de behandeling
- De combinatie met een dunne siliconenverband (BAPSCARCARE S) 's nachts en ALHYDRAN overdag, resulteerde in volledige littekenmaturing binnen 9 maanden

Casus: H. Hoeksema, afdeling Plastische en Reconstructieve Chirurgie, Universiteitsziekenhuis, Gent, België